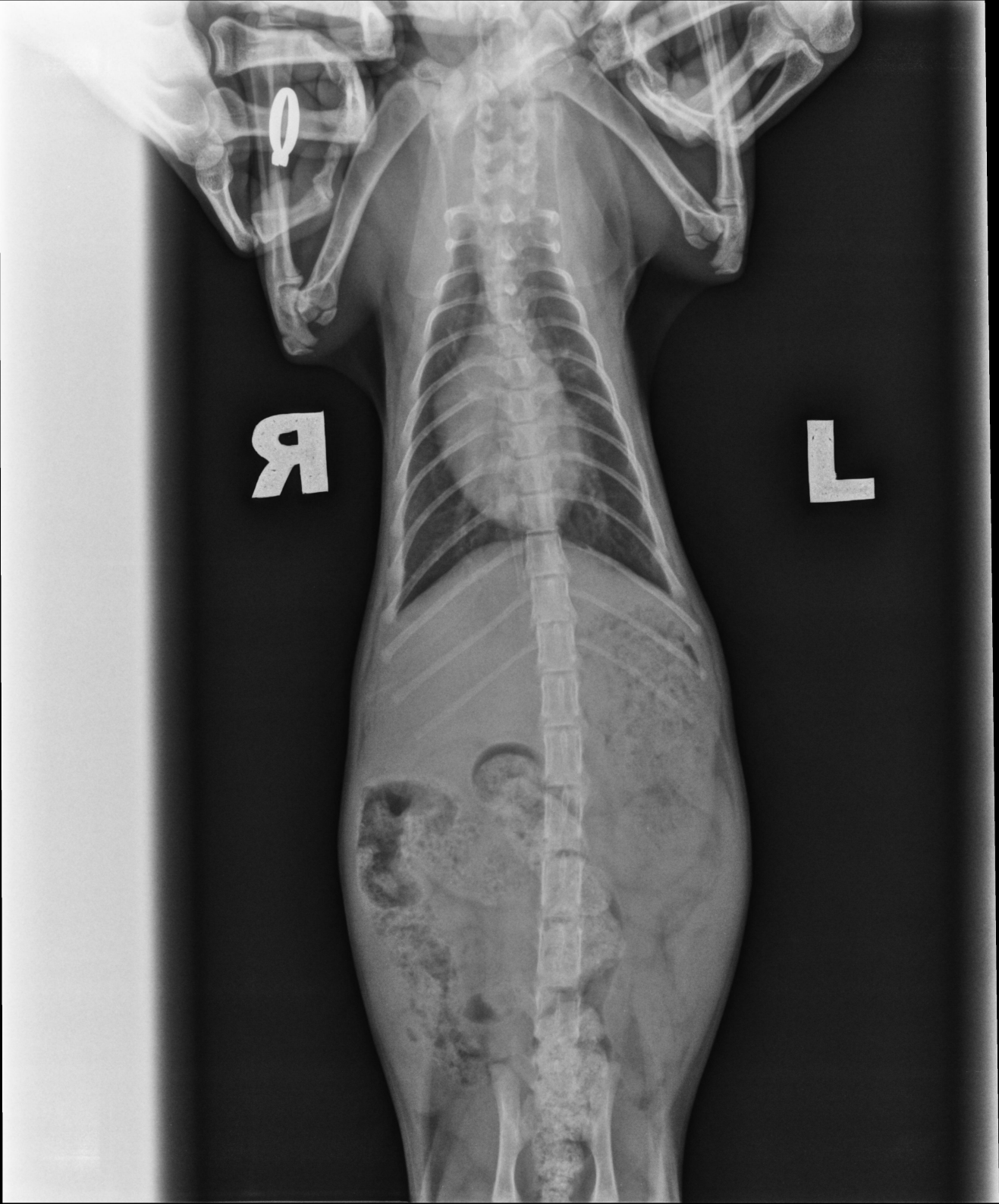






Рентгенографическое исследование:

Вид животного	Собака ☐ Кошка ☒ Другой ☐
Порода	Мейн-кун
Пол	Самец ☒ Самка ☐
Возраст	4 мес
Кличка	Осян
ФИО владельца	Каданцева
ФИО врача	Важенин

Количество снимков:

2

Проекция:

левый тазобедренный/брюшной

Описание:

У 4-х R-часные органы грудной полости в св-модифицированной и вентро-дорсальной проекции, легочная ткань однородного объема, корни легочных ветвей четко видны. Увеличение тени сердца в проекции легочного рисунка в центральном, каудальном отделе. Рентгено-диафрагмальная линия свободной купол. диафрагмы ровной, четкой. Тень сердца - физиологическая норма.

3-ий: Коевые R-признаки острогнойной инфекции.

Рекомендувано: консервативное лечение.

Врач:

Важенин

Подпись:

Важенин

Дата заполнения бланка:



*Внимание! Заключение рентгенографического исследования не является окончательным диагнозом.





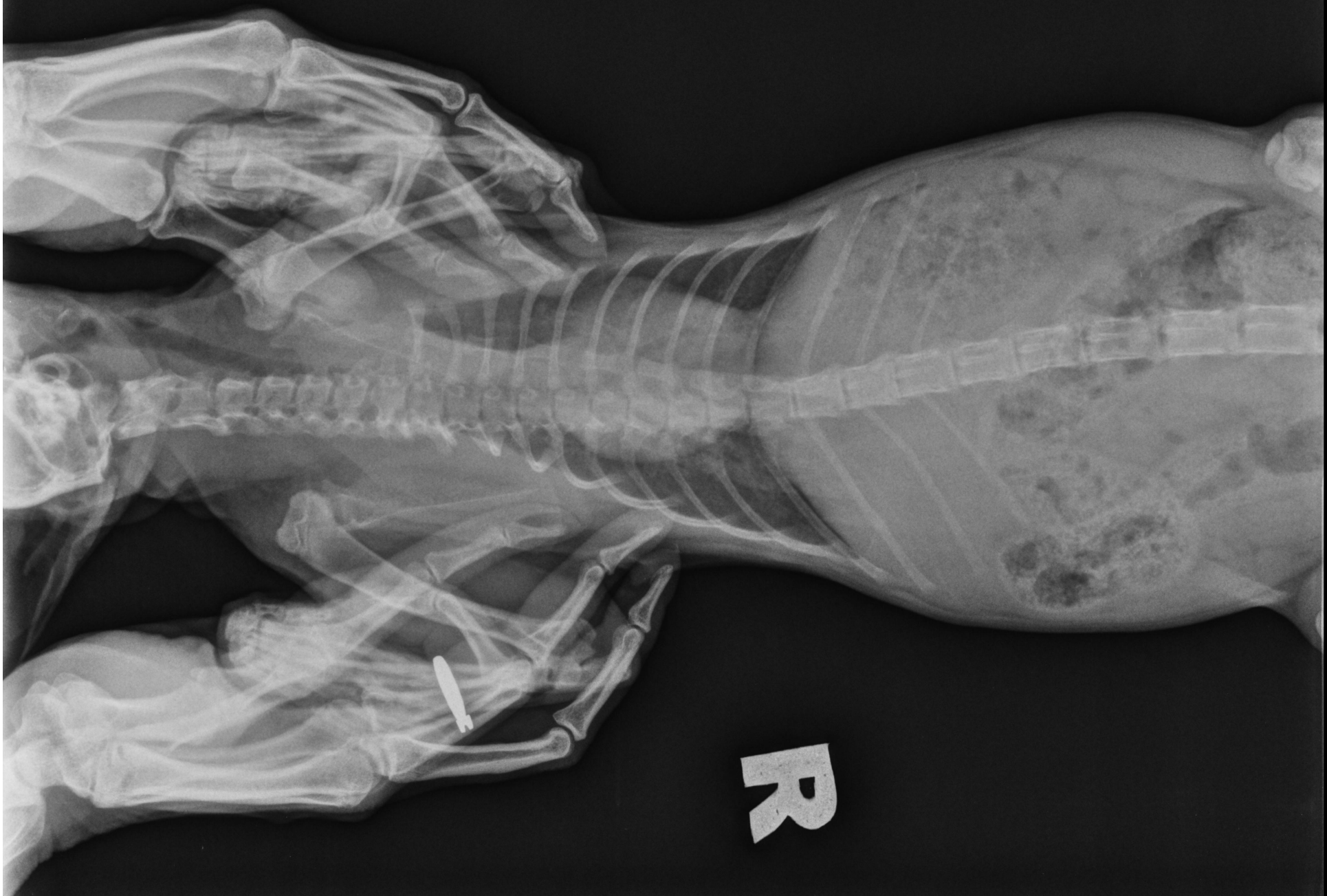

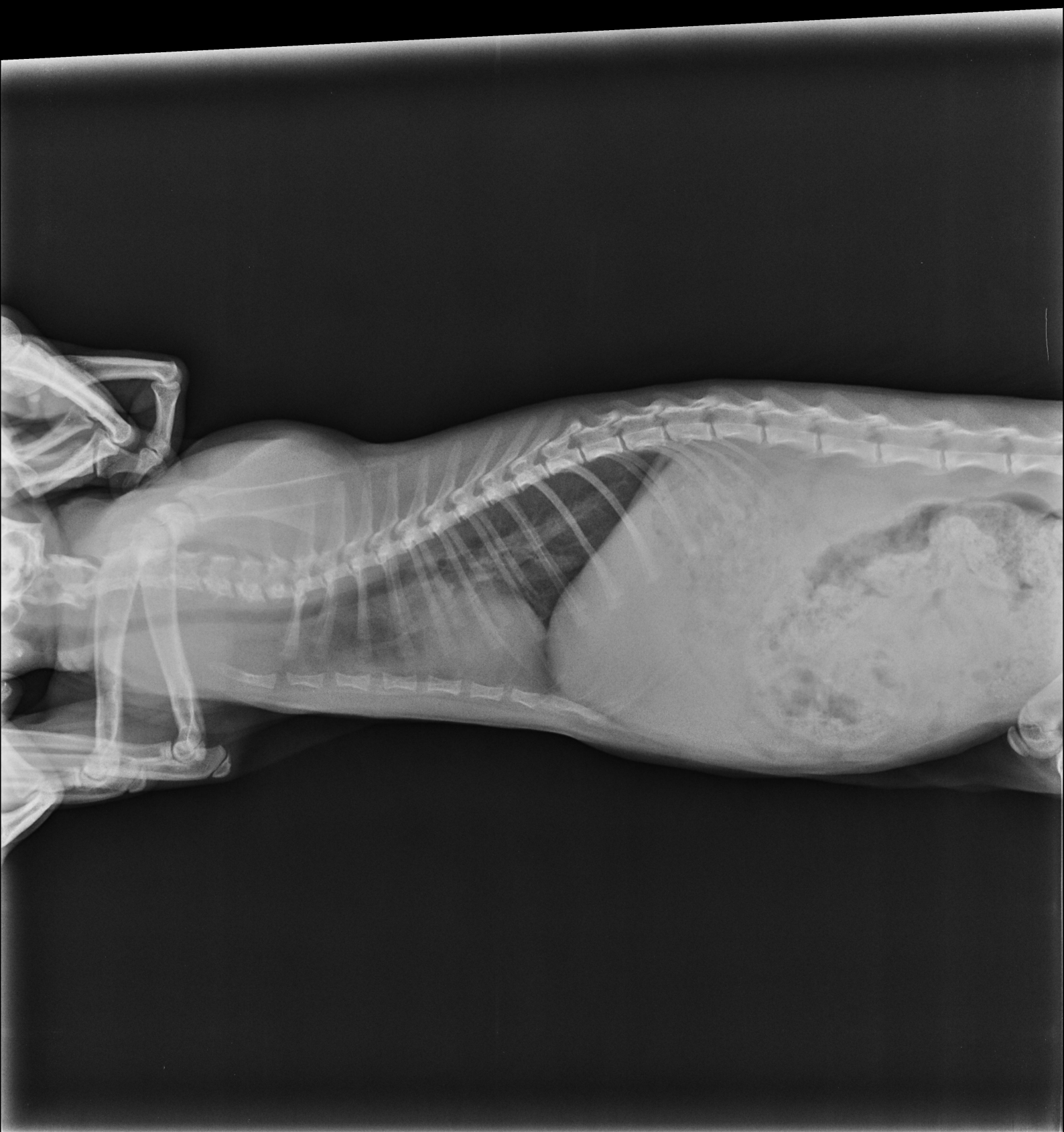

6-11-21. На кавказском
Р-ушине ортопедической
помощи в а-материальной и
ветеринарной помощи,
в сравнении с предыдущей
Р-ушинею от 23-10. 21 г. об-
ществу помощи и помощи
государства в скорой помощи -
ныне государственная служба -
на государственной службе.
Всегдашнее улучшение помощи
хот, особенно ввиду необходимости
и о помощи и помощи.
Ребрен-государственная
помощи и помощи.