



РЕЗУЛЬТАТ ИССЛЕДОВАНИЯ № 000033017 от 28.03.2022

Пациент: Муня, Норвежская лесная (Скогкэт),
29.05.2003, Male

Договор №8734 от 30.05.2020

Владелец: Яцко Михаил Михайлович

Контактная информация: г. Москва, ул Маломосковская,
3, кв.6; m.yatzko@yandex.ru; тел. +7(985)8515917

Назначил: Григорова Наталия Эдуардовна,

Ветеринарный врач-терапевт/ Отделение
терапевтического стационара/

Исследование провел: Кулешов Николай Александрович,
Ветеринарный врач/ Отделение визуальной диагностики

Рентген*

Рентген

Область исследования:

Проекция:

Описание и заключение:

Грудная клетка

вентро-дорсальная; левая латеральная проекция

Рентгенография в динамике.

Определяются слабовыраженные сепарационные линии между долей лёгких - следовое количество свободной жидкости в плевральной полости. В лёгких по-прежнему визуализируются затемнения бронхиального типа, без выраженных изменений в сравнении с исследованием от 21.03.2022.

Дополнительно на L\L проекции в области каудального апекса долей лёгких определяется затемнение интерстициального неструктурированного типа с подозрением на локальную бронхоэктазию - возможен участок пневмонии различной этиологии, рекомендован контроль в динамике. Кардиоваскулярные структуры без видимых изменений.

Более значимых изменений в динамике не выявлено.

Учитывайте специфичность и чувствительность данного метода исследования.

Муля_8734_нд_2022-03-28_23-21-29_грудная_кл.jpg: (28.03.2022 23:42:02)



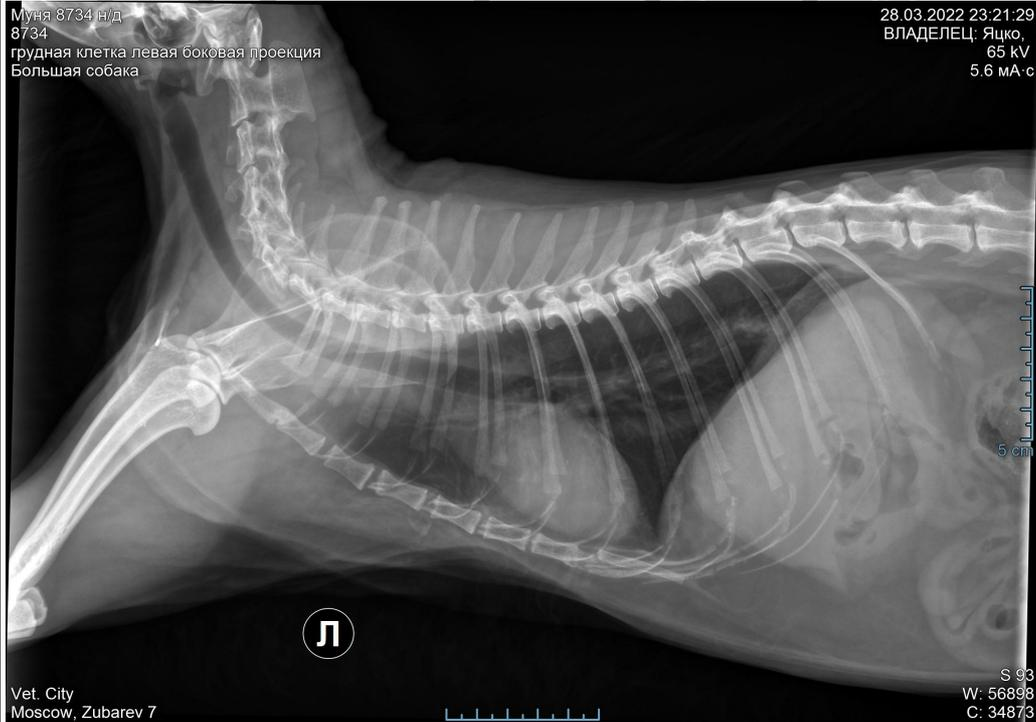

Муля_8734_нд_2022-03-28_23-24-06_грудная_кл.jpg: (28.03.2022 23:42:09)

