



Кличка: Арес

Возраст: 16 лет

Вид животного:
собака

Пол животного:

Хозяин: Пикалова

Ветеринарный врач-рентгенолог: Калиев Д.А.

Анамнез:

Дата исследования: 14.03.2023

ПРОТОКОЛ РЕНТГЕНОЛОГИЧЕСКОГО ИССЛЕДОВАНИЯ

Ретракция инфрапателлярного жирового тела в коленном суставе справа- артрит. Более изменений не выявлено. С уважением, команда ЭквиЛаб!





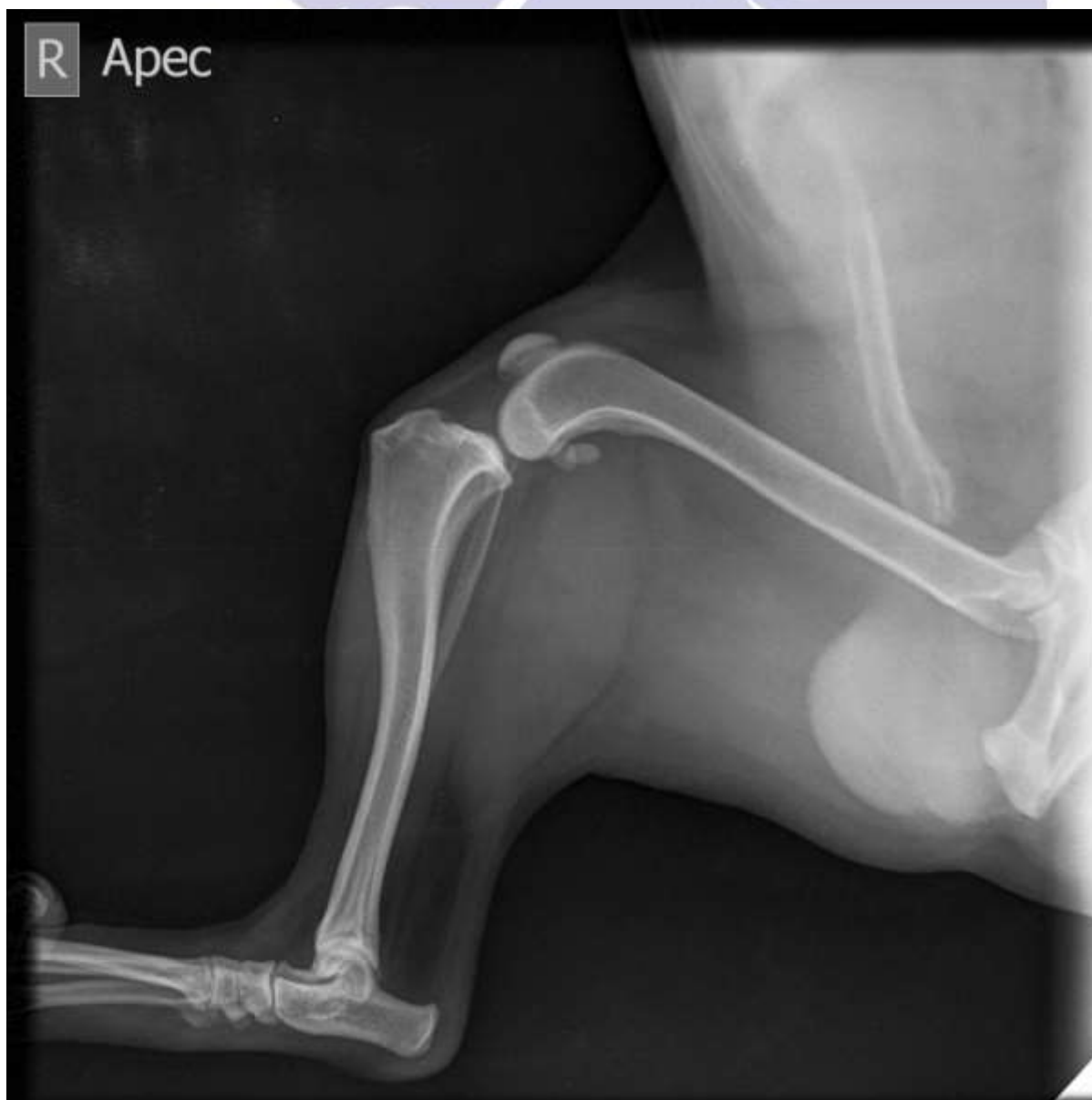

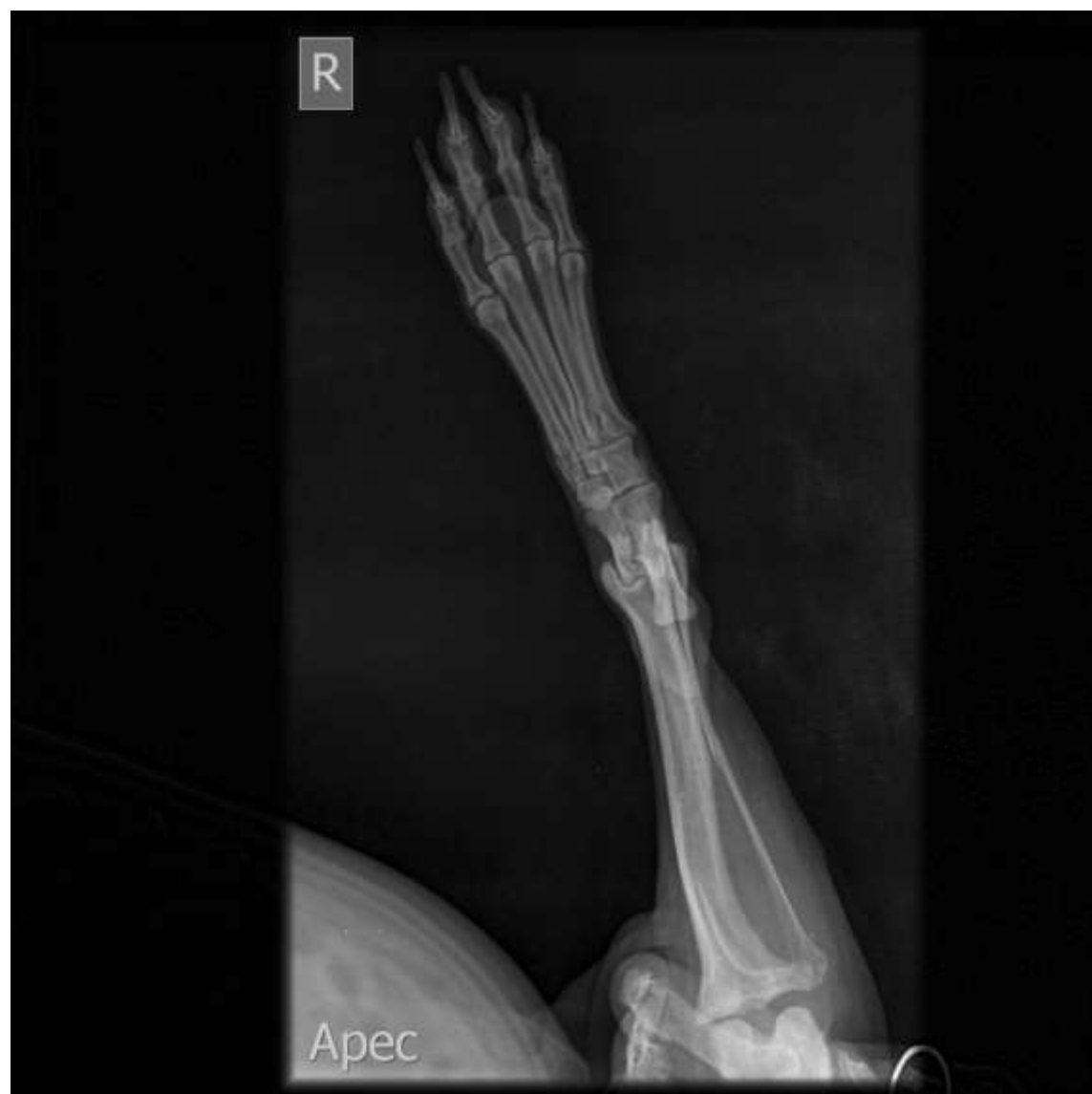

Экви Лаб

Ветеринарная лаборатория