

Клиент: ПРИГОЖИНА, МАРИЯ
(121752)
Имя Пациента: Варя
Класс: Собаки
Порода:

Пол: Самка
Вес:
Возраст: 9 Лет
Врач: Зыкина З.Н.

Тест	Результат	Справочный	НИЗ.	НОРМАЛЬН	ВЫС.
ProCyte Dx (18 января 2021 г. 17:37)					
RBC	7,30 x10 ¹² /L	5.65 - 8.87			
HCT	44,2 %	37.3 - 61.7			
HGB	16,2 g/dL	13.1 - 20.5			
MCV	60,5 fL	61.6 - 73.5	НИЗ.		
MCH	22,2 pg	21.2 - 25.9			
MCHC	36,7 g/dL	32.0 - 37.9			
RDW	18,5 %	13.6 - 21.7			
%RETIC	1,4 %				
RETIC	103,7 K/ μ L	10.0 - 110.0			
RETIC-HGB	22,0 pg	22.3 - 29.6	НИЗ.		
WBC	33,83 x10 ⁹ /L	5.05 - 16.76			ВЫС.
%NEU	* 80,9 %				
%LYM	* 14,3 %				
%MONO	* 4,2 %				
%EOS	0,4 %				
%BASO	0,2 %				
NEU	* 27,37 x10 ⁹ /L	2.95 - 11.64			ВЫС.
BAND	* Подозрение				
LYM	* 4,83 x10 ⁹ /L	1.05 - 5.10			
MONO	* 1,41 x10 ⁹ /L	0.16 - 1.12			ВЫС.
EOS	0,15 x10 ⁹ /L	0.06 - 1.23			
BASO	0,07 x10 ⁹ /L	0.00 - 0.10			
PLT	566 K/ μ L	148 - 484			ВЫС.
MPV	10,3 fL	8.7 - 13.2			
PDW	10,4 fL	9.1 - 19.4			
PCT	0,58 %	0.14 - 0.46			ВЫС.

* Подтвердите просмотром точечных графиков и/или анализом мазка крови.

Анализ эритроцитов



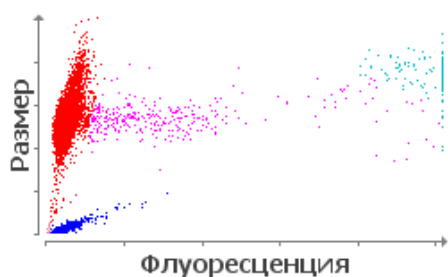

- RBC (эритроциты)
- RETICS (ретикулоциты)
- PLT (тромбоциты)
- Фрагменты эритроцитов
- WBC (лейкоциты)

1. Низкий гемоглобин в ретикулоцитах (RETIC-HGB): Снижение доступности железа (примите во внимание: воспаление, дефицит железа, портосистемные шунты (PSS), микроцитоз, связанный с породой)

Анализ лейкоцитов



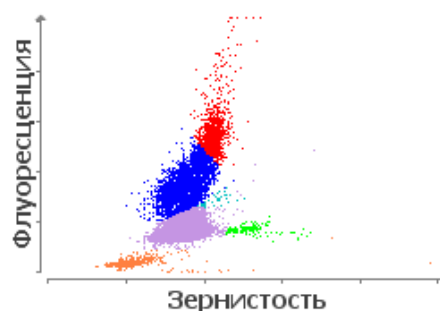

- NEU (нейтрофилы)
- LYM (лимфоциты)
- MONO (моноциты)
- EOS (эозинофилы)
- BASO (базофилы)
- URBC (нелизировавшие эритроциты)

1. Вероятно наличие незрелых/токсических нейтрофилов — рассмотрите активное воспаление
2. Моноцитоз: примите во внимание воспаление (в случае лимфопении примите во внимание глюкокортикоидную реакцию)