

РЕЗУЛЬТАТ ИССЛЕДОВАНИЯ № 000010392 от 16.07.2019

Пациент: Тимофей Д, метис, 15.01.2015, Male

Владелец: Руга Кристина Павловна

Контактная информация: г. Тюмень, уч. Обдорская, 5, кв.336; ruga98@bk.ru; тел. +7(999)5490571; г. Тюмень, уч. Обдорская, 5, кв.336

Назначил: Симованян Валерия Дмитриевна,
Ветеринарный врач

Исследование провел: Симованян Валерия Дмитриевна,
Ветеринарный врач

ВЕТЕРИНАРНАЯ КЛИНИКА
имени **ЕВГЕНИИ МАМОНОВОЙ**

Рентген-исследование (2 проекции)

Рентген

Описание:

По данным рентгенограммы брюшной полости в правой латеральной и вентро - дорсальной проекциях визуализируется усиленное газообразование в тонком и толстом отделах кишечника.

Остальные органы без патологий.

бок (16.07.2019 4:49:08)



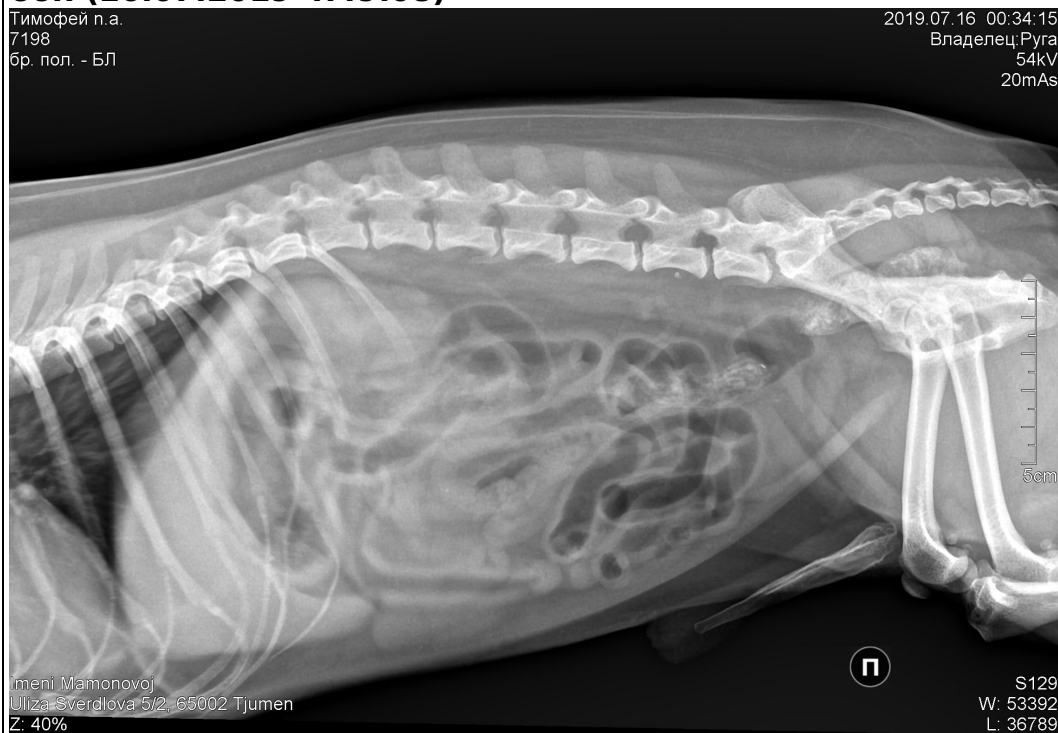

прямо (16.07.2019 4:49:33)

Тимофей п.а. 2019 07.16 00:35:00
7198 Владелец: Pyra
бр. пол. - ВД пр 56kV
24mAs



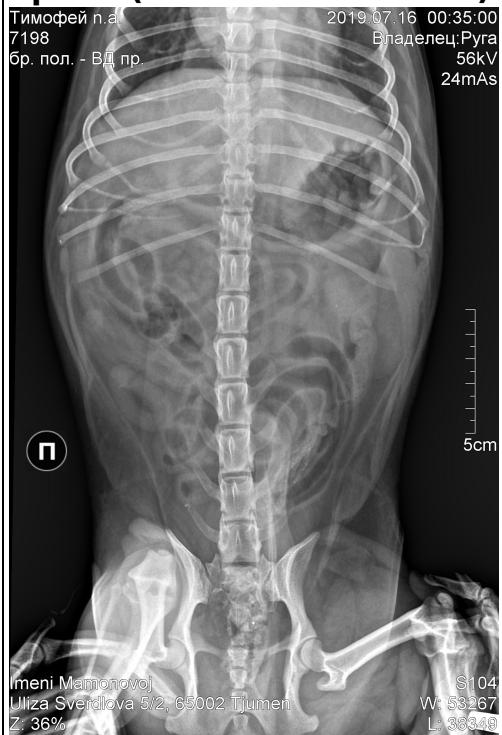

Имени Мамоновой
Uliza Sverdlova 5/2, 65002 Tjumen
Z: 36% S: 104
W: 53267
L: 36368